

FÉVRIER À JUILLET 2025

Groupe A  
M1 : 06 & 07 février  
M2 : 03 & 04 juillet

SEPTEMBRE À DÉCEMBRE 2025

Groupe B  
M1 : 25 & 26 septembre  
M2 : 11 & 12 décembreTARIF : 2 590 EUROS  
PRISE EN CHARGE FIF-PL POSSIBLE  
CODE FORMATION : ANAT25

Support pédagogique inclus



4 jours / Présentiel

Satisfaction 2024  
9.5/10

## LES OBJECTIFS PÉDAGOGIQUES

- 01 Apporter de la sérénité au chirurgien-dentiste dans sa pratique quotidienne.
- 02 Visualiser les principales structures anatomiques par la dissection.
- 03 Maîtriser les techniques de chirurgie orale les plus courantes en omnipratique.
- 04 Mettre en évidence la cavité sinusienne.
- 05 Comprendre ses échecs et les complications : les anticiper, les éviter, les gérer.



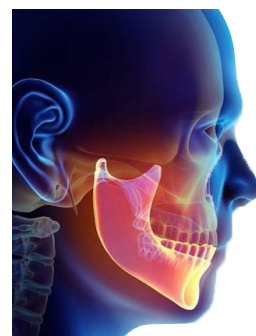

## PROGRAMME DE LA FORMATION

## MODULE 1 : LA MANDIBULE

RAPPELS SUR L'OSTÉOLOGIE, L'INNERVATION ET LA VASCULARISATION DE LA MANDIBULE

LES DIFFÉRENTES TECHNIQUES DE CHIRURGIE ORALE DE L'OMNIPRATICIEN A LA MANDIBULE :

- Frénectomie labiale.
- Frénectomie linguale.
- Avulsion des dents de sagesse...

LES TECHNIQUES D'ANALGENIES A LA MANDIBULE



## DISSECTION sur pièces anatomiques :

- Mise en évidence des principales structures anatomiques qui composent la région orale.
- Tracés d'incision des principales techniques de chirurgie orale de l'omnipraticien à la mandibule.

## MODULE 2 : LE MAXILLAIRE

RAPPELS SUR L'OSTÉOLOGIE, L'INNERVATION ET LA VASCULARISATION DU MAXILLAIRE

LES DIFFÉRENTES TECHNIQUES DE CHIRURGIE ORALE DE L'OMNIPRATICIEN AU MAXILLAIRE

- Gestion des communication bucco-sinusiennes.
- Avulsion des dents de sagesse.
- Prélèvement des greffons épithélio-conjonctifs ou conjonctifs palatins.
- Prélèvement d'un greffon épithélio-conjonctif tubérositaire.

LES TECHNIQUES D'ANALGÉSIE AU MAXILLAIRE



## DISSECTION sur pièces anatomiques :

- Mise en évidence des principales structures anatomiques qui composent la région orale.
- Tracés d'incision des principales techniques de chirurgie orale de l'omnipraticien à la mandibule.

LE SINUS MAXILLAIRE :

- Radio-anatomie.
- Pathologie sinusiennes.
- Prélèvement des greffons épithélio-conjonctifs ou conjonctifs palatins.
- Prélèvement d'un greffon épithélio-conjonctif tubérositaire.



## L'ÉQUIPE PÉDAGOGIQUE

Sophie  
VEYRE